Aparato Genitourinario

ANATOMIA HUMANA



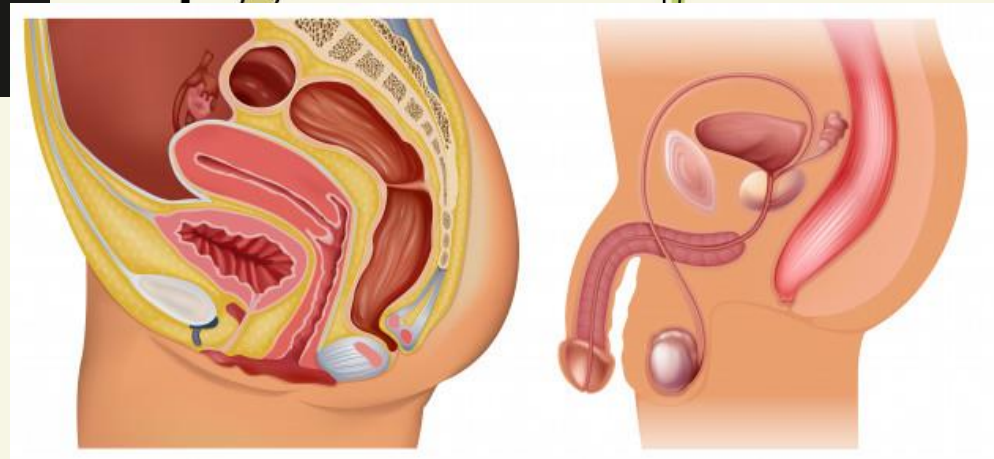

Componentes

- ✓ Irrigación: A. renal
- ✓ Inervación: plexo hipogástrico
- ✓ Irrigación: A. vesical
- ✓ Inervación: plexo hipogástrico



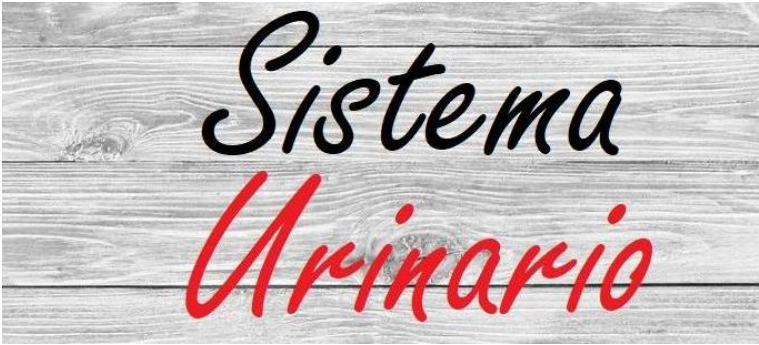

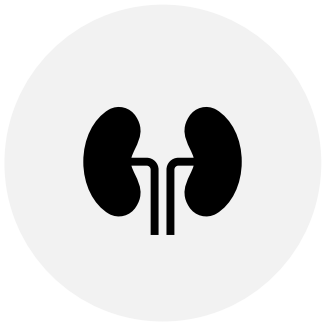

Riñones

- ✓ 12 VD hasta 3 VL
- ✓ Forma de 3 frijol, color rojo marron , firme y lisos
- ✓ 2 órganos
- ✓ Medios de fijación: fascia renal y fascia Zukerland
- ✓ Estructura interna: capa fibrosa, interna, parénquima



Vejiga

- ✓ Se localiza por detrás de la pubis
- ✓ Mujer: detrás del recto y la vagina
- ✓ Hombre: por delante del recto



uretra

<conducto excretor del cuello de la vejiga al meato urinario



Conductos de excreción

- Mujer :
- I. Superior
 - II. Pélvica
 - III. Inferior
 - IV. Perianal

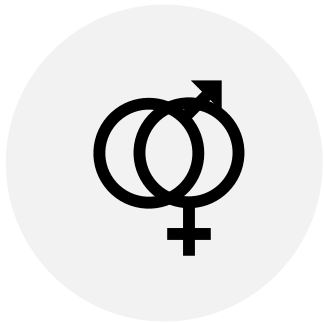

Hombre/ mujer

- hombre:
- I. Intropostatica
 - II. Mambranosa
 - III. Perineoescrota
 - IV. Perineo



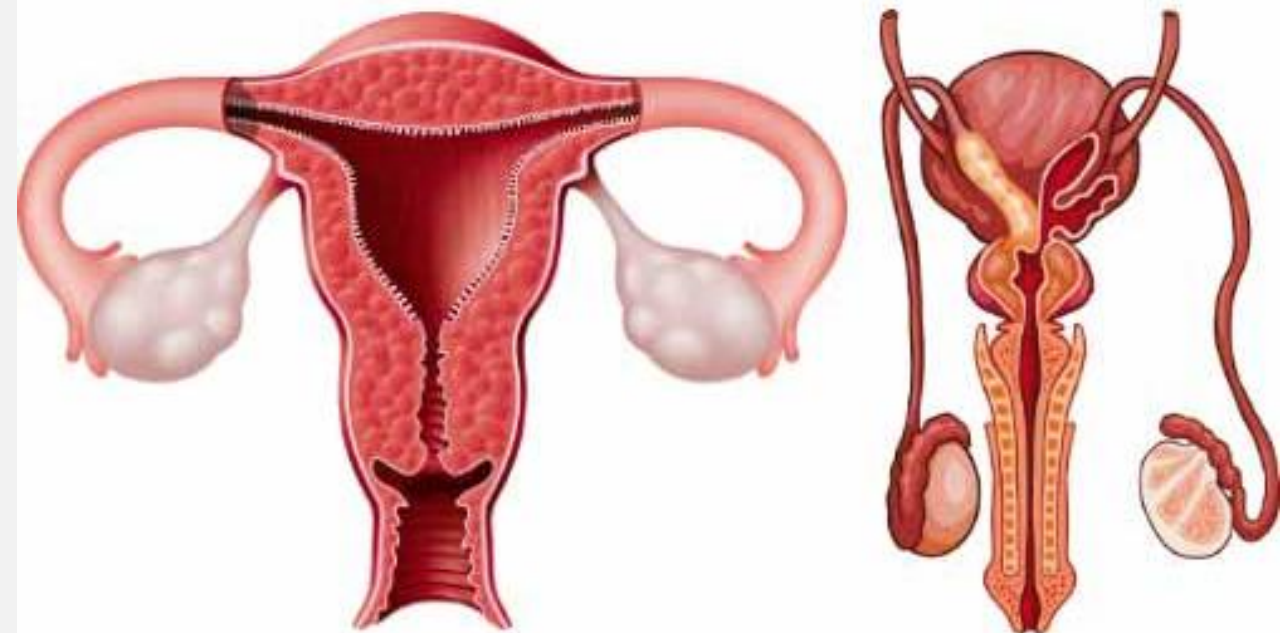

Sistema genital



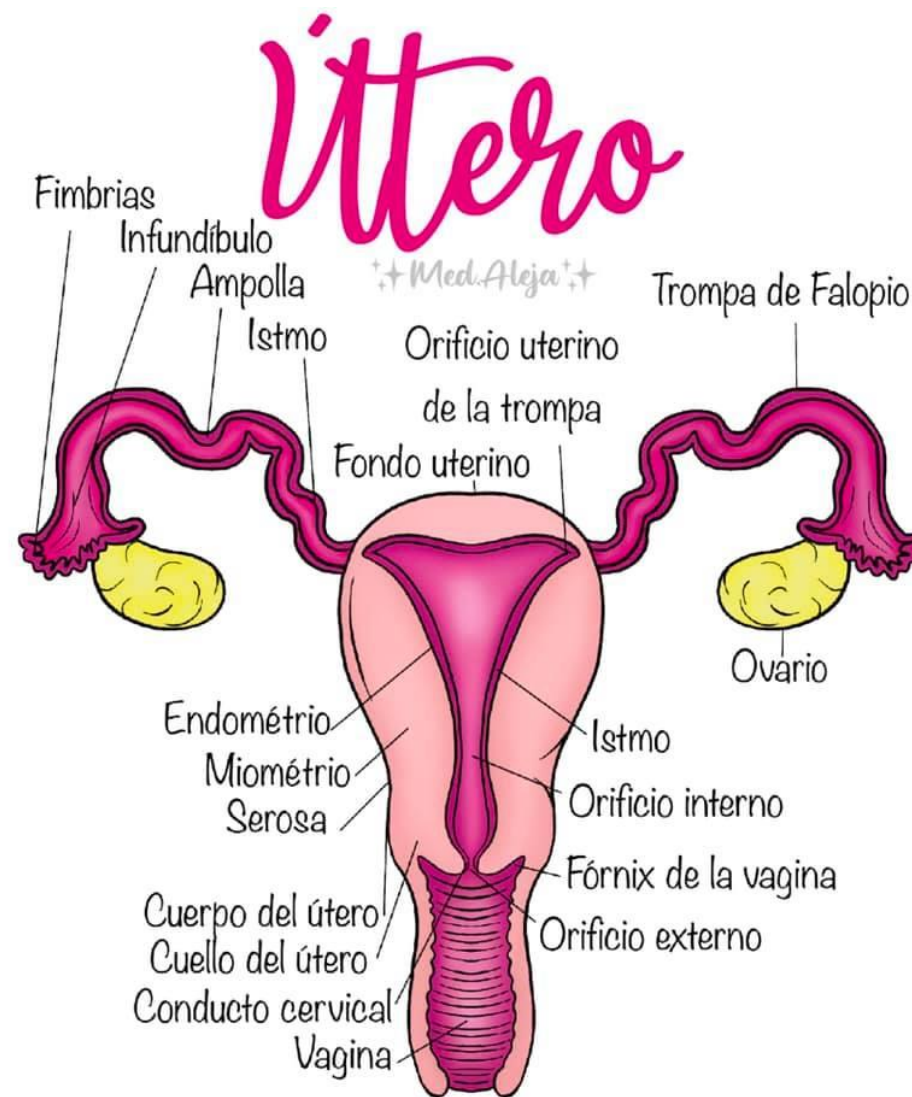

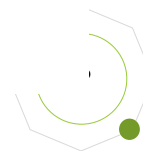

Órganos genitales Femeninos

Los órganos genitales femeninos comprenden:

. Órganos genitales externos
(colectivamente = **vulva**)



- monte de Venus
- labios mayores
- labios menores
- vestíbulo de la vagina
- clítoris
- bulbos del vestíbulo

. Órganos genitales internos

- vagina
- útero
- trompas de Falopio
- ovarios

. Glándulas genitales
auxiliares



- glándulas vestibulares
- glándulas parauretrales



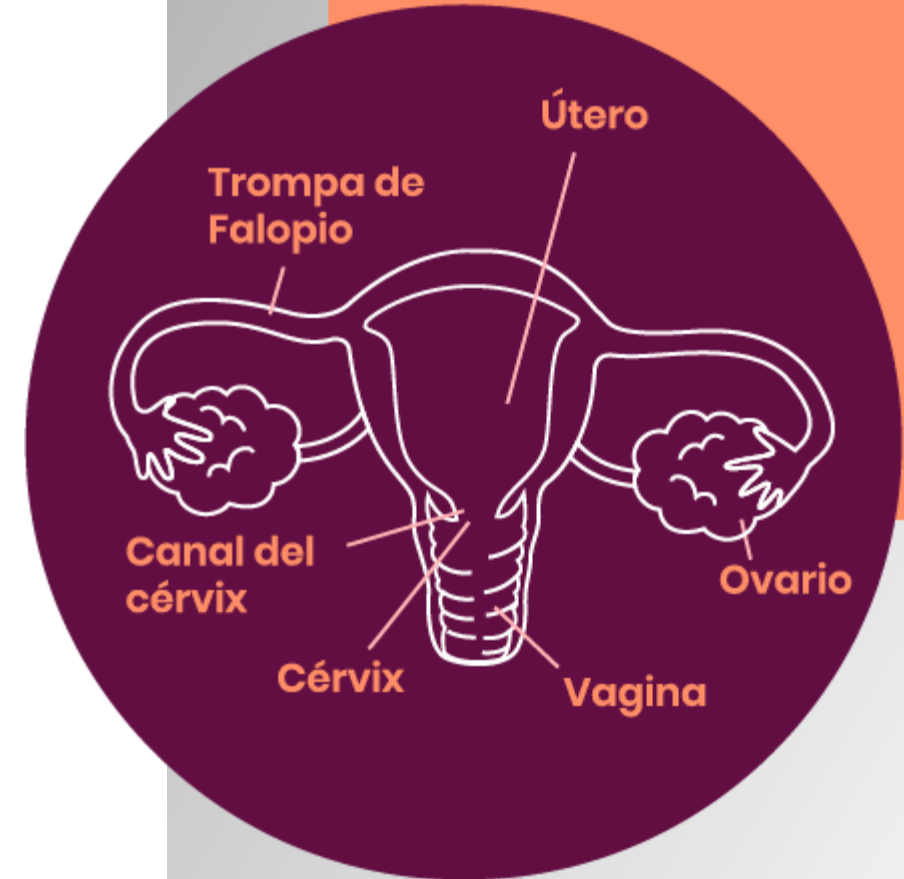

Órganos genitales masculinos



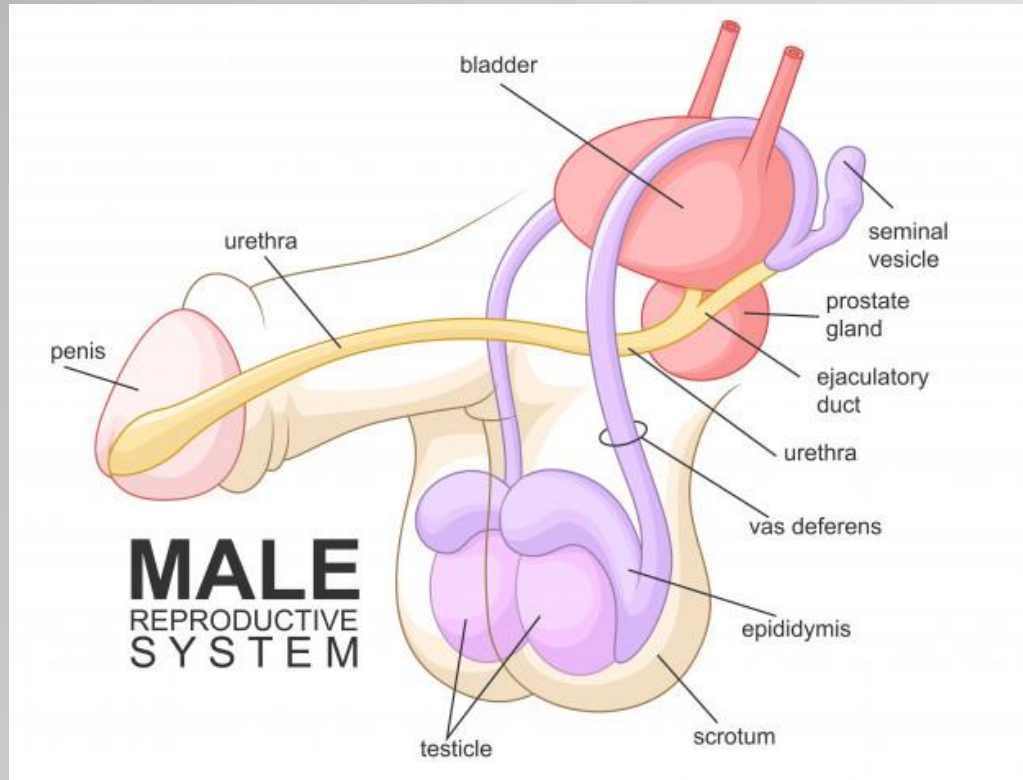

SISTEMA REPRODUCTOR MASCULINO. ESQUEMA

Los órganos genitales masculinos comprenden:

. Órganos genitales externos



- testículos
- escroto
- pene

. Órganos genitales internos



- conductos deferentes
- vesículas seminales
- conductos eyaculadores

. Glándulas genitales auxiliares



- próstata
- glándulas bulbouretrales