

# POSICIÓN Y ORIENTACIÓN ANATÓMICA

Sigue la orientación de la sutura del cráneo. Va de la parte anterior a la parte posterior del cuerpo dividiéndolo en parte izq. Y der.

## Plano sagital

Sigue de la orientación de la sutura coronal, que divide al cuerpo en la parte anterior y posterior .

## Plano frontal o coronal

Es perpendicular al plano sagital y coronal , dividen al cuerpo en la parte superior en inferior.

## Plano horizontal o transversal

## POSICIÓN PARA SU ESTUDIO

- Posición recta
- Ambas palmas de las manos mirando hacia enfrente
- pies juntos hacia adelante

## Posiciones básicas



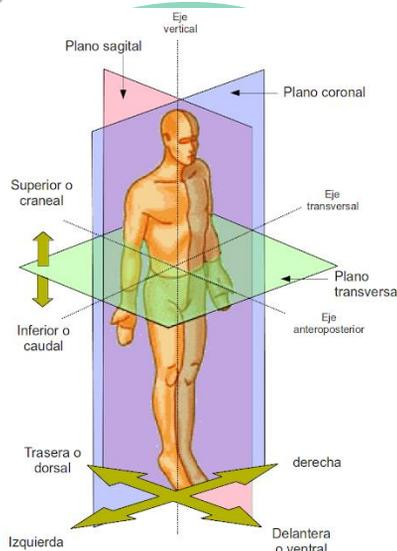

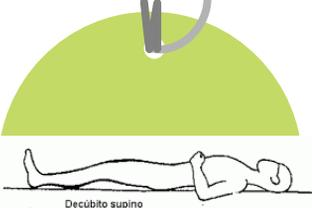

## Decúbito supino



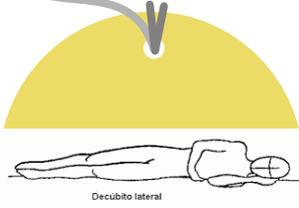

## Decúbito lateral



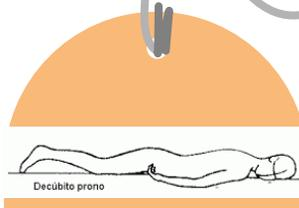

## Decúbito prono o ventral

## Posiciones quirúrgicas

- Semiprona
- Semi- fowler }
- Ginecológica o lithotoma
- Genupectoral
- Antitrendlemburg
- Trendlemburg