# ALTERACIONES DE LA ERUPCIÓN

## DIENTE IMPACTADO

El órgano dentario se encuentra dentro de los maxilares después de haber pasado el tiempo de erupción.

**Tratamiento:** Una vez realizado el diagnóstico de esos órganos dentarios con sus debidos estudios realizados, se recomienda la extracción quirúrgica ó también se podría erupcionar con aparatología ortodontica, este tipo de casos generalmente se debe de llevar multidisciplinariamente



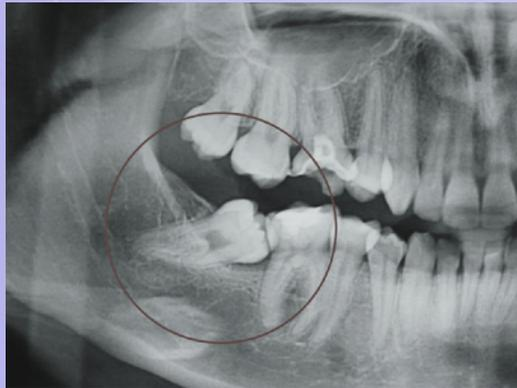

## DIENTE RETENIDO

De acuerdo con la OMS se define como aquel diente que se encuentra en su etapa de erupción pero se encuentra encerrado dentro de los maxilares.



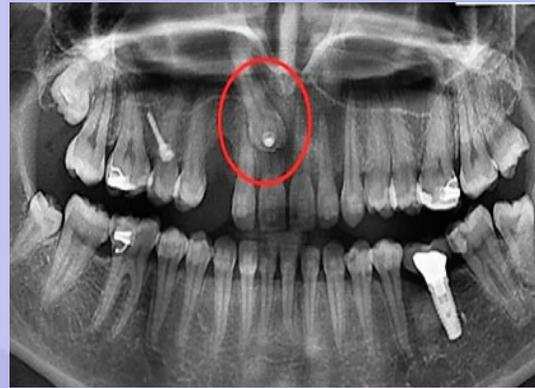

## ANQUILOSIS DENTAL

Es una anomalía dental, en la cual se pierde la continuidad del ligamento periodontal, lo que lleva a la unión del hueso alveolar con el cemento o la dentina. Esto impedirá el proceso eruptivo normal y el crecimiento vertical óseo del diente anquilosado, mientras que los dientes adyacentes siguen su proceso de erupción y crecimiento alveolar normal, esta se presenta mas en dentición primaria, puede ser causada gracias a algún traumatismo no tratado, también se asocia a otros factores como la predisposición genética y presencia de infecciones localizadas.

**Tratamiento:** Extracción del órgano dentario, permitir la exfoliación normal del órgano dentario con un control radiográfico. Si es en dentición permanente de igual manera se debe tener un control radiográfico.



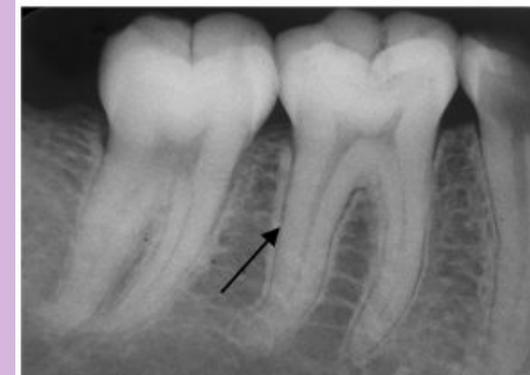

## BIBLIOGRAFÍAS:

Elmo David Rodríguez Licea.. (2019). Tratamiento multidisciplinario de diente retenido. Presentación de un caso. junio 2021, de Multimed. Revista Médica. Granma Sitio web: <https://www.medigraphic.com/pdfs/multimed/mul-2019/mul192m.pdf>

Alexandra Rosy Camarena-Fonseca 1,a, Edlar Joel Rosas Gonzales 1,a, Lizeth Mery Cruzado-Piminchumo 1,a, Carlos Liñán Durán. (2016). Métodos de diagnóstico imagenológico para optimizar el plan de tratamiento y pronóstico de caninos maxilares.. junio 2021, de Rev Estomatol Herediana. Sitio web: <http://www.scielo.org.pe/pdf/reh/v26n4/a09v26n4.pdf>

Diego Andrés Castañeda Peláez. (2015). Prevalencia de dientes incluidos, retenidos e impactados analizados en radiografías panorámicas de población de Bogotá, Colombia. Junio 2021, de Universitas Odontológica Sitio web: <https://www.redalyc.org/pdf/2312/231247071017.pdf>

María Alejandra Cardozo1 Jesús Alberto Hernández2. (2015). Diagnóstico y manejo de la anquilosis dentoalveolar. Junio 2021, de Medigraphic Sitio web: <https://www.medigraphic.com/pdfs/alop/rol-2015/rol152d.pdf>