LESIONES  
ELEMENTALES



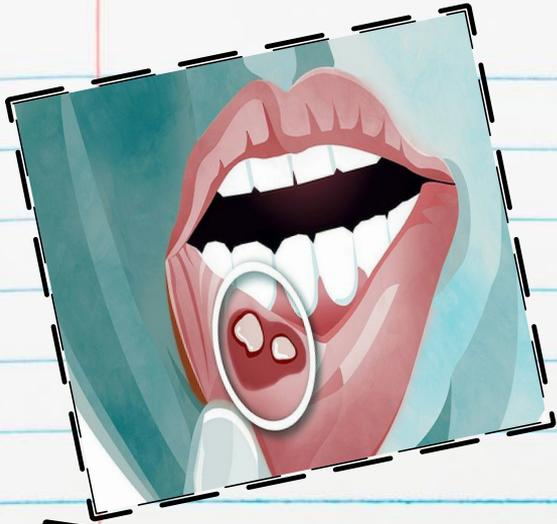

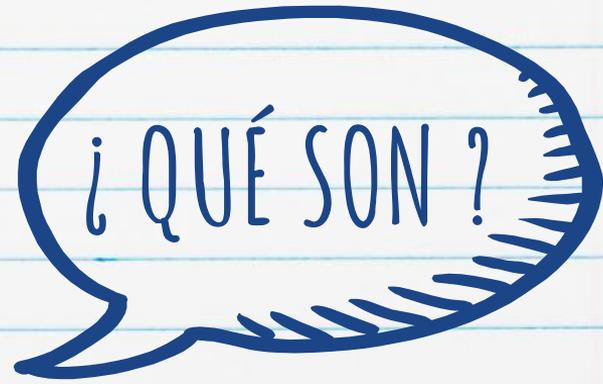

*Son...*



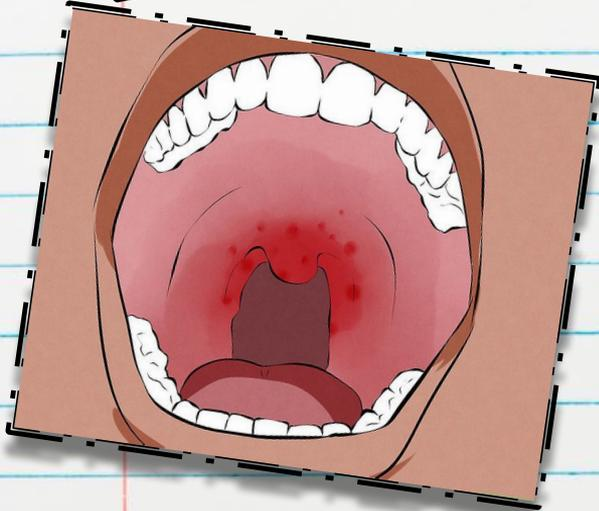

*El signo más simple en el que se representa la evidencia de algún proceso patológico como una de una enfermedad o infección que llegan a afectar a la piel e incluso a la mucosa oral.*

# LESIONES ELEMENTALES

Se dividen en :

PRIMARIAS

SECUNDARIAS

Se encuentra directamente relacionada a alguno de los agentes etiológicos responsables de la enfermedad

Aparecen como consecuencia de una lesión primaria o incluso sobre la misma

Sobre mucosa/piel sana

## Biblio

[https://books.google.com.mx/books?id=2hWZ4Q-O\\_4UC&pg=SL26-PA345&dq=concepto+de+lesiones+elementales+patologia+bucal&hl=es-419&sa=X&ved=2ahUKEwiKhveTy9jvAhULUK0KHddRBHM06wEwBnoECAkQAQ#v=onepage&q=concepto%20de%20lesiones%20elementales%20patologia%20bucal&f=false](https://books.google.com.mx/books?id=2hWZ4Q-O_4UC&pg=SL26-PA345&dq=concepto+de+lesiones+elementales+patologia+bucal&hl=es-419&sa=X&ved=2ahUKEwiKhveTy9jvAhULUK0KHddRBHM06wEwBnoECAkQAQ#v=onepage&q=concepto%20de%20lesiones%20elementales%20patologia%20bucal&f=false)

# LESIONES PRIMARIAS

Sin relieve



Mácula

Sólidas



Placa  
Pápula  
Nódulo  
Tumor

De contenido líquido



Vesícula  
Ampolla  
Pustula  
Quiste



SIN RELIEVE

## MÁCULA:

1. Lesión circunscrita
2. Es un cambio de coloración diferente a la adyacente
3. No modifica el relieve de la piel o mucosa



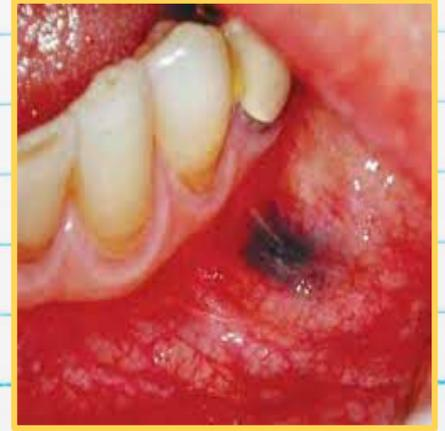

Pueden ser :

- Manchas melaníticas (Se debe a la modificación en la cantidad de melanina)
- Manchas rojas
- Manchas pigmentadas (pigmentos endo y exógenos)
- Melanosis
- Nevus



## PLACA:

- ❑ Lesión elevada
- ❑ Diámetro de más de 2 centímetros
- ❑ formada por la coalescencia de varias pápulas o nódulos.



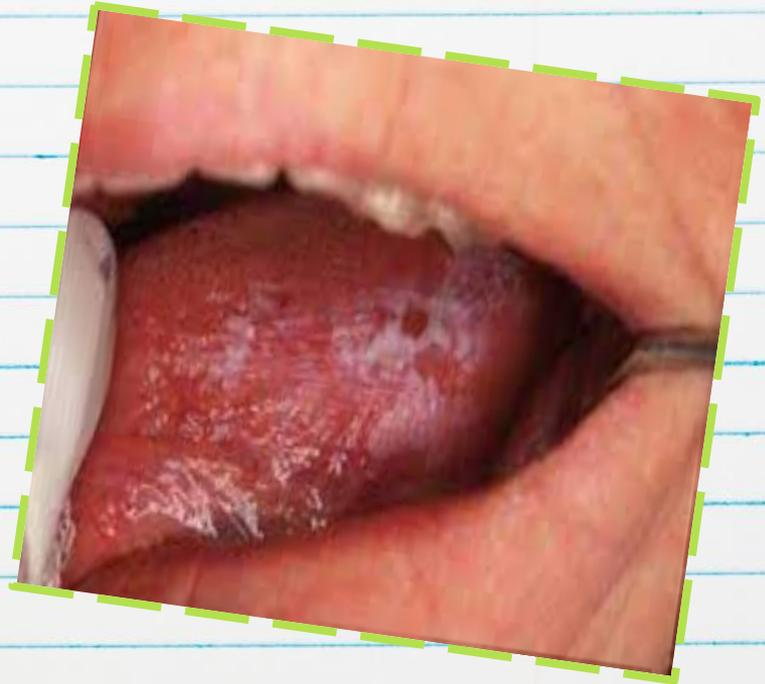

## PÁPULA:

- ❑ Lesión elevada
- ❑ No > a 1 cm de diámetro
- ❑ Su color puede variar entre rojo y amarillo



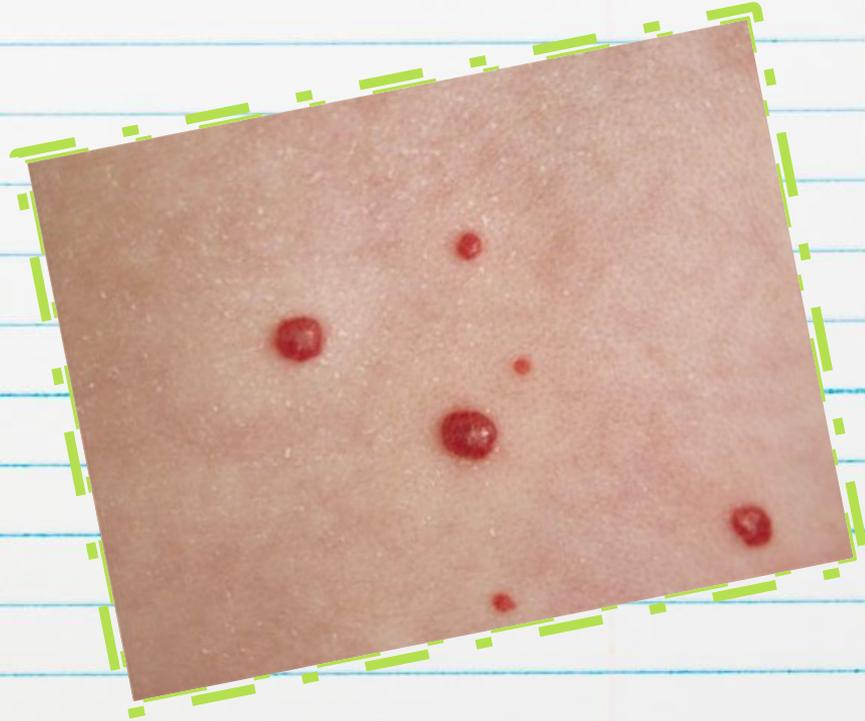

## NÓDULO:



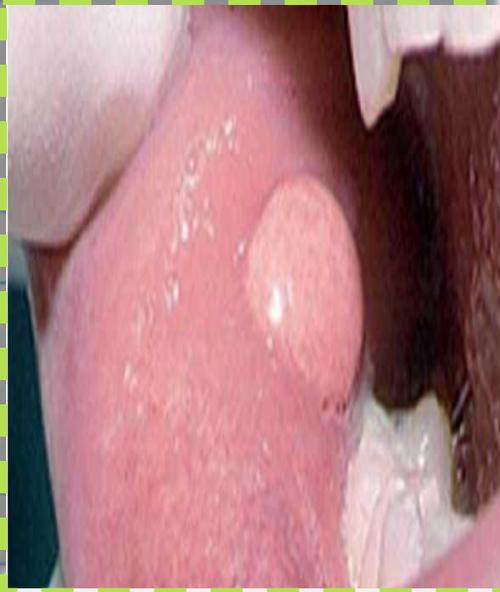

- ❑ *Circunscrita*
- ❑ *Diametro > a 1 cm*
- ❑ *Cuando la lesión tiene carácter inflamatorio puede utilizarse el término de tubérculo*
- ❑ *En ocasiones no es visible pero es palpable*
- ❑ *De evolución lenta*
- ❑ *Al desaparecer puede dejar cicatriz*

## TUMOR:

Se designa este nombre de forma genérica a cualquier masa benigna ó maligna. También en ocasiones se incluye bajo la denominación de nódulo. Otra manera de llamarlos es “Neoformación”



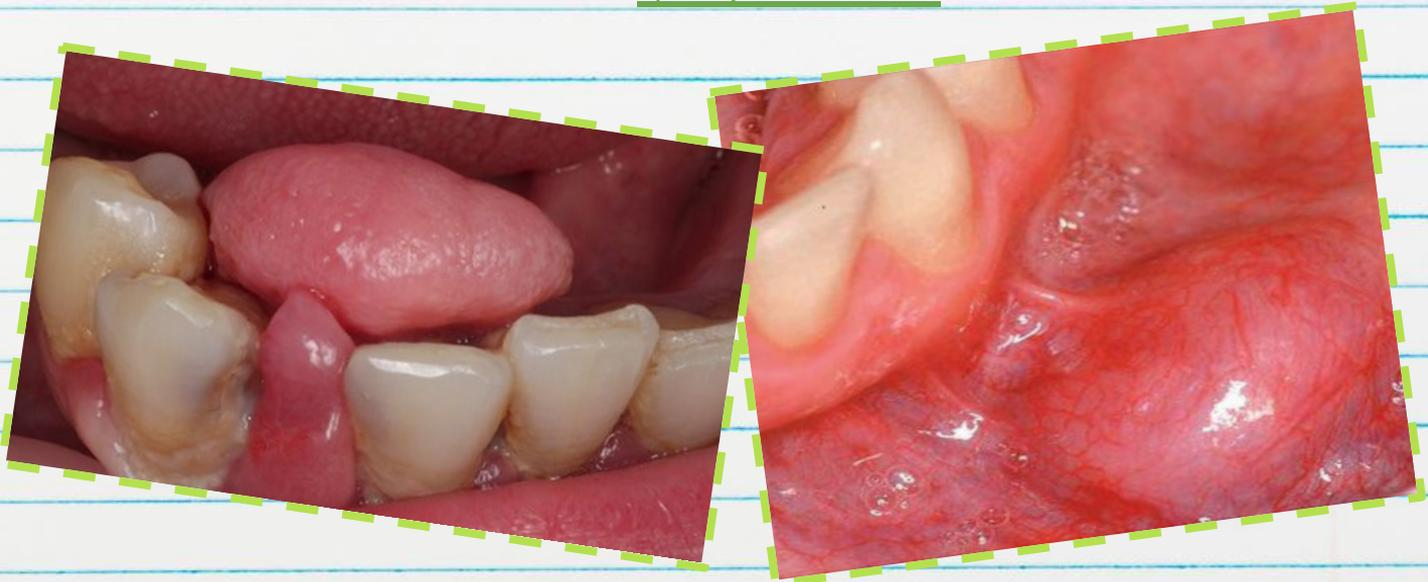

## VESÍCULA:

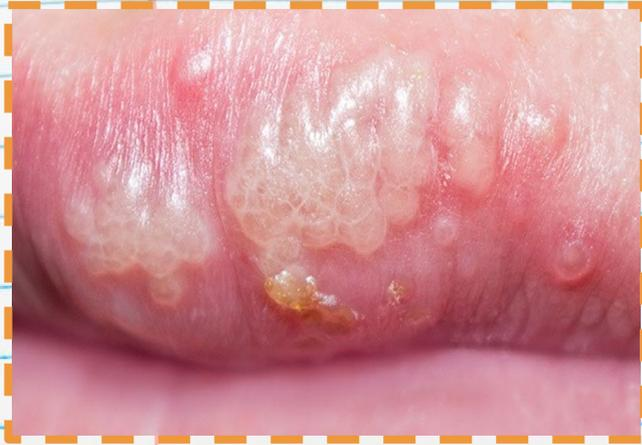

- ❑ Sobreelevación < a 1 cm de diámetro
- ❑ Contenido líquido seroso o hemático
- ❑ Se rompen con facilidad en la mucosa bucal y pueden dejar cicatriz



## AMPOLLA:

- ❑ *Su tamaño es > a 1 cm*
- ❑ *Lesión de contenido seroso*
- ❑ *Puede llegar a medir 15 - 20 cm ó más*



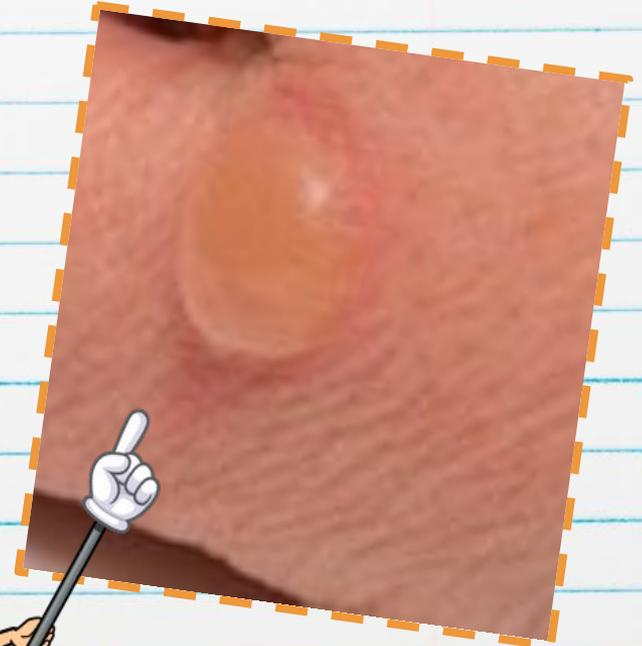

## PÚSTULA:



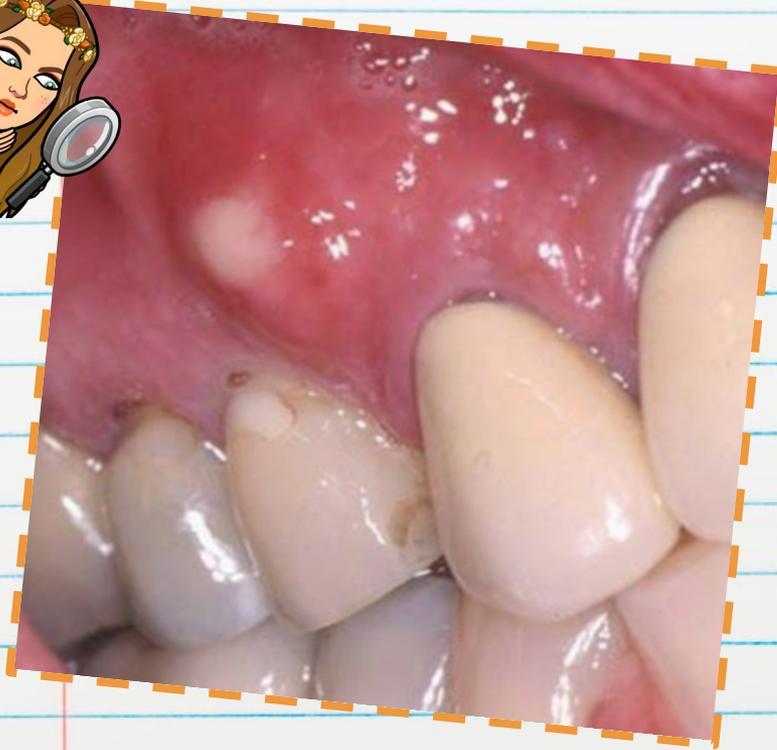

- ❑ *Presenta un exudado purulento*
- ❑ *Compuesto por leucocitos*
- ❑ *De tamaño variable*
- ❑ *Es posible observar un halo eritematoso alrededor de la lesión*

## QUISTE:

- ❑ *Es un saco o cavidad encapsulado, revestido por un epitelio verdadero*
- ❑ *De contenido líquido o semisólido*
- ❑ *Según su contenido, este puede ser duro, pastoso o fluctuante.*
- ❑ *Puede ser de forma esférica u ovalada.*



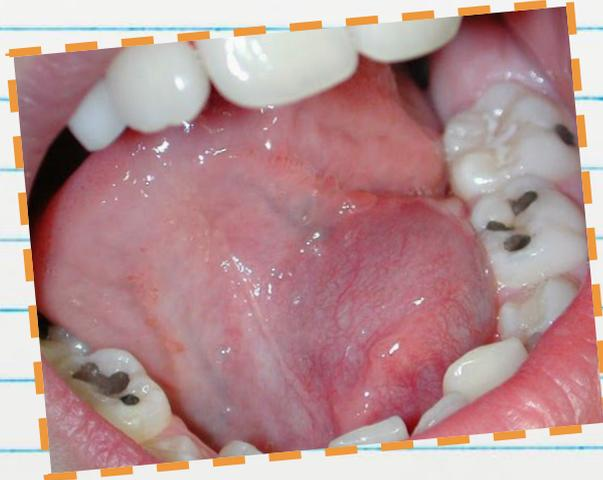

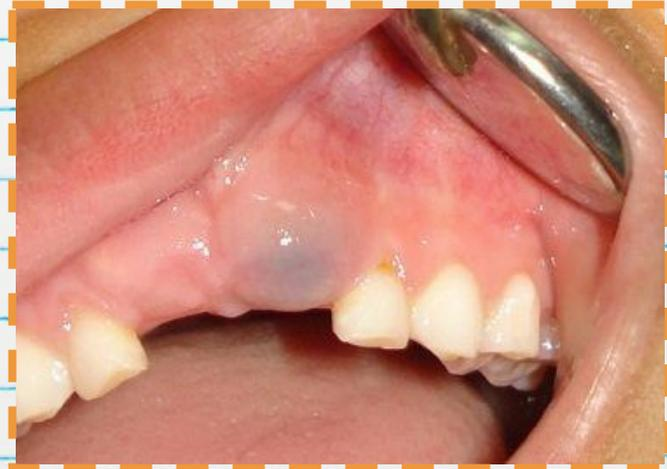

# LESIONES SECUNDARIAS

## Costra

Placa rugosa seca más o menos gruesa, de color marrón, rojo o negro, formado por sangre y exudados secos

¿Para qué sirve?

Barrera protectora para la dermis en regeneración



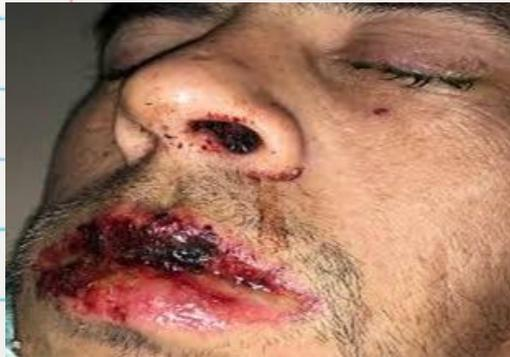

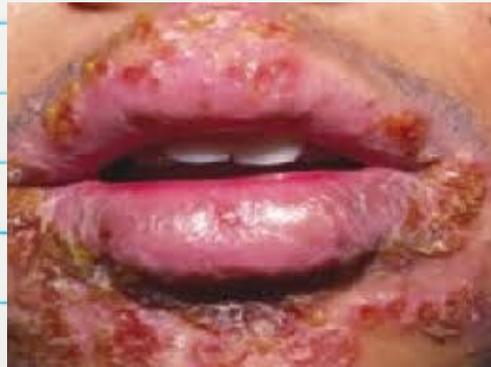

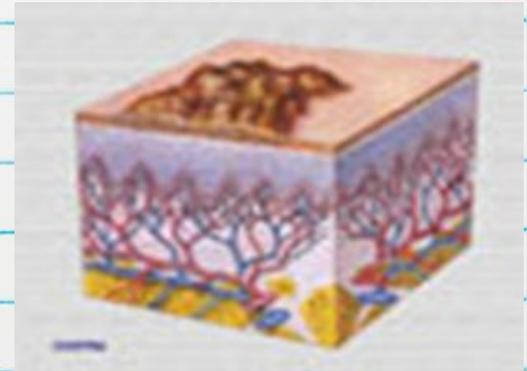

# Cicatriz

Tejido fibroso, duro, fino o grueso de color blanco, rosa o rojo, irregular que sustituya la dermis en el lugar de una herida



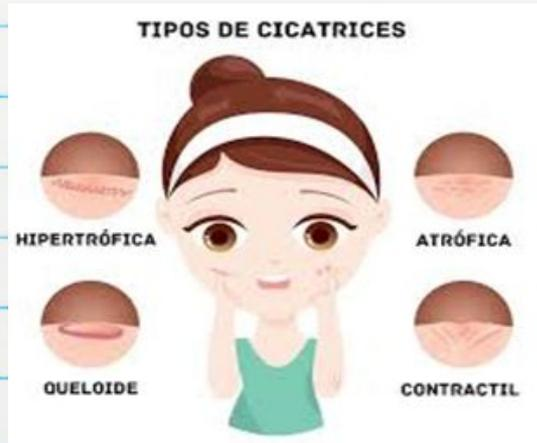

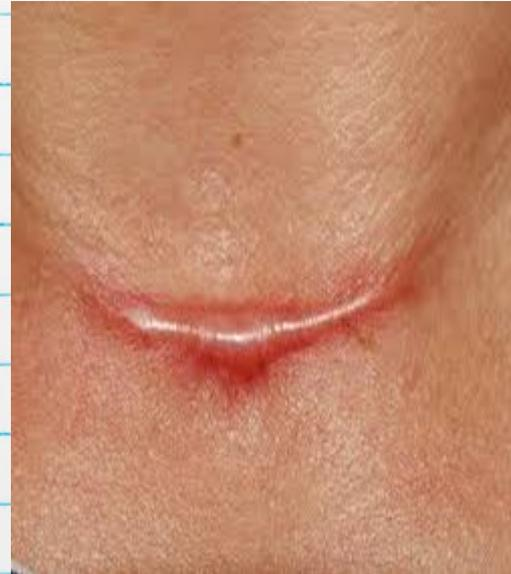

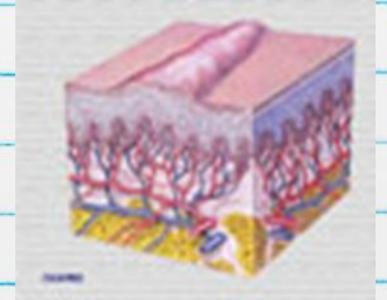

## Queloides

Excrecencia de tejido colágeno cicatrizal en el lugar de una herida en la piel. El tejido nuevo es elevado, redondeado, duro y tiene bordes irregulares dentados.



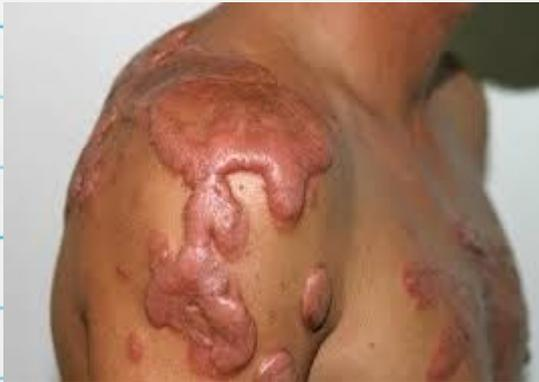

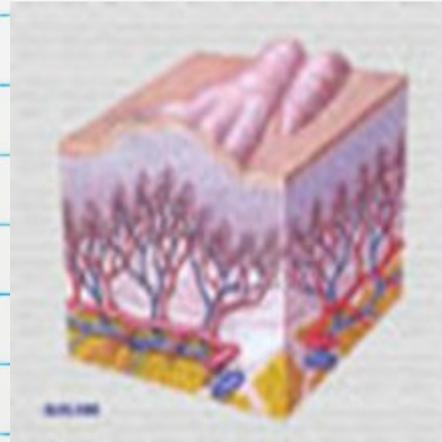

## Escama

Capa plana y delgada, fácilmente exfoliable debido a la acumulación de células queratinizadas



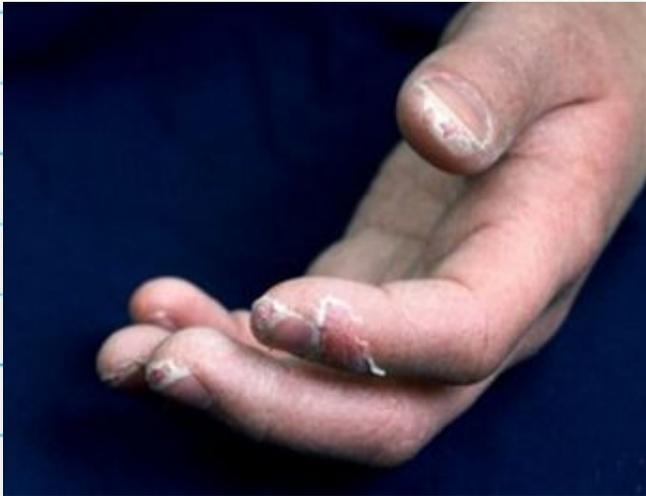

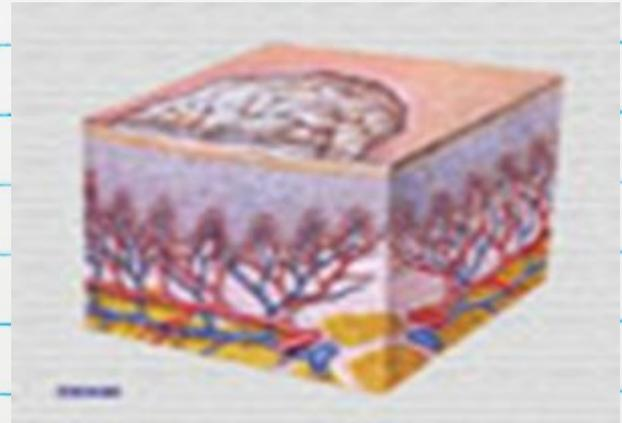

# Atrofia

*Adelgazamiento de la piel con pérdida de las marcas cutáneas*



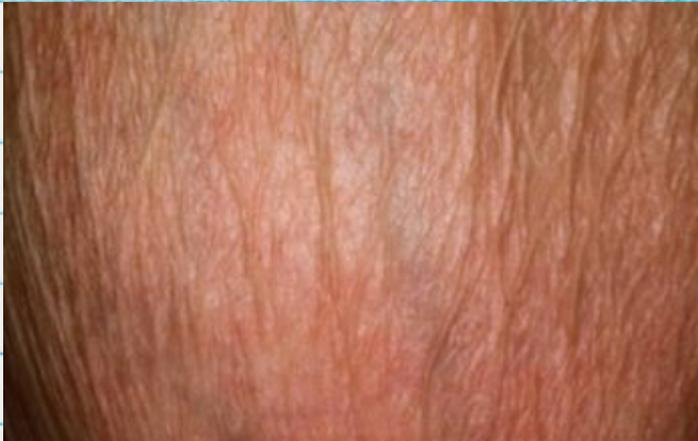

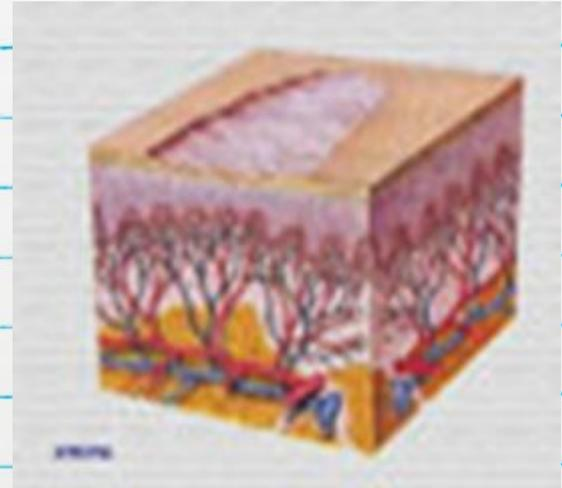

## Excoriación

- Pérdida de epidermis con la dermis expuesta

Falta sustancial de una porción de piel, que llega hasta la dermis (literalmente, "barrer hacia fuera", "sacar a la luz" la dermis = corium). causado, por rascado en la dermatosis pruriginosa



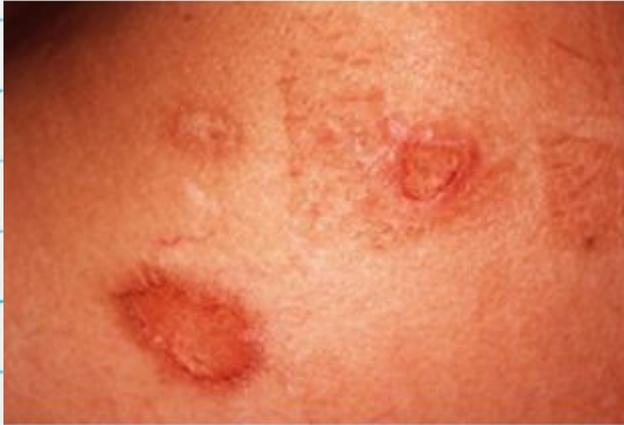

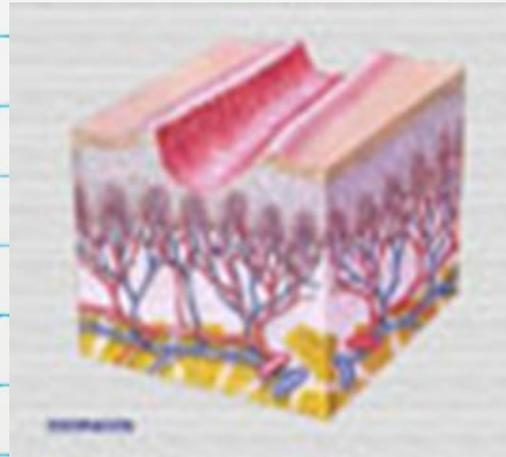

## Erosión

*Pérdida de epidermis formando una excavación húmeda, lisa y brillante, secundaria a la rotura de una vesícula*



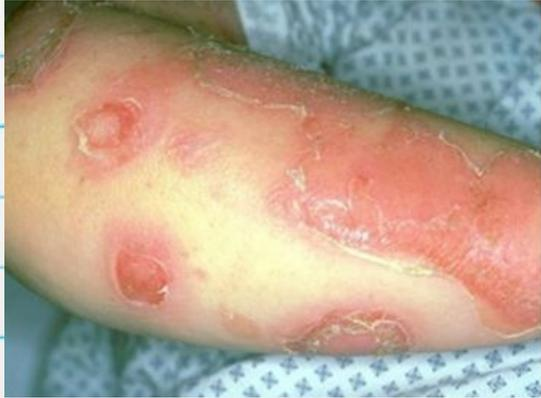

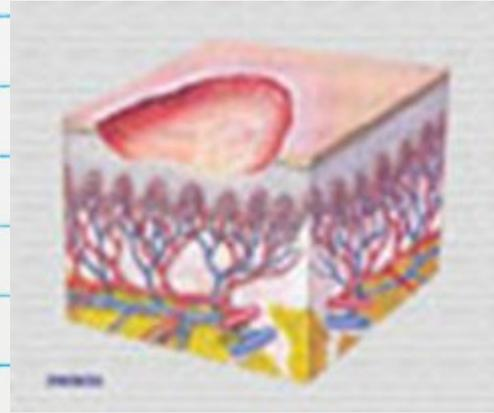

## Escara

Tejido cutáneo desvitalizado cuyo componente principal es la piel y a veces el tejido subyacente, que se tornan duros, secos y de un color blanco perlado, grisáceo o negruzco



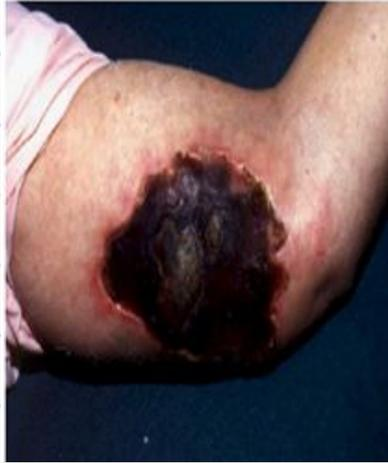

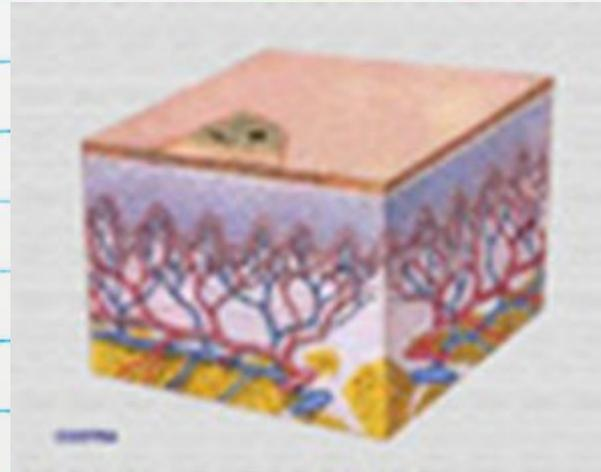

## Quiste

*Saco cerrado en o debajo de la piel revestido de epitelio y que contiene un material fluido o semisólido. Elevado, circunscrito y palpable*



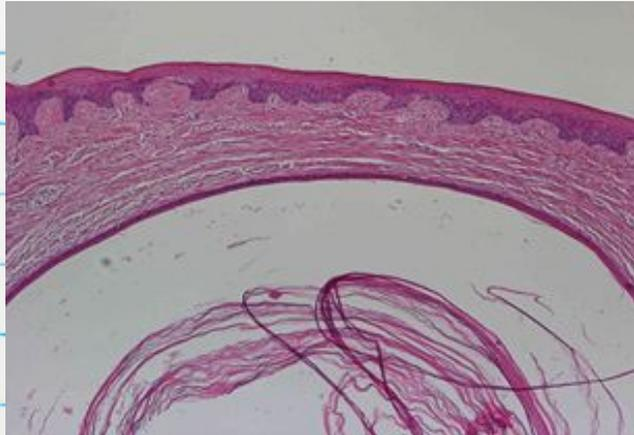

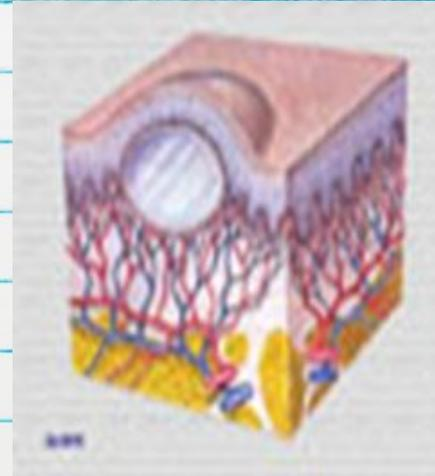

## Liquenificación

*Epidermis rugosa y engrosada con frecuencia como resultado de la irritación producida por el rascado repetido de una lesión pruriginosa.*



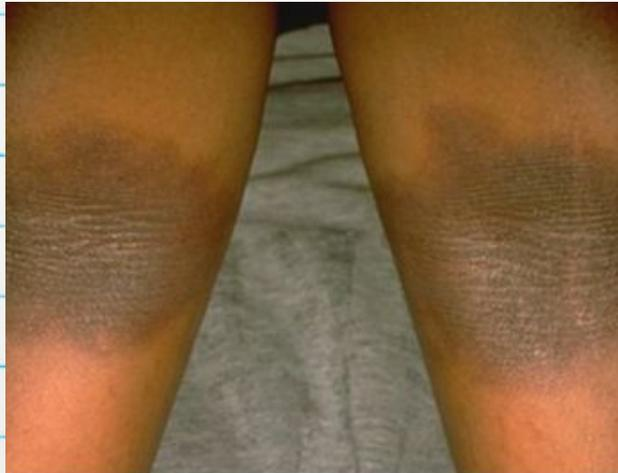

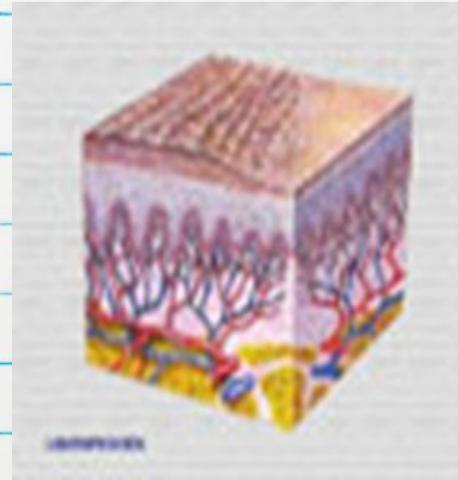

# Fisura

Lesión de la piel en forma de surco, pequeña y profunda, de color rojo



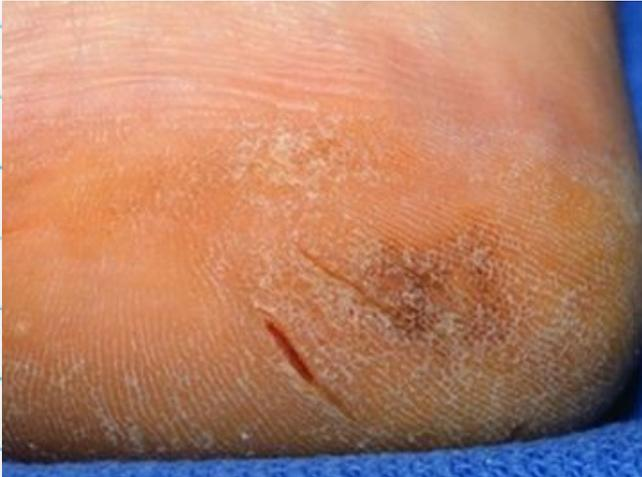

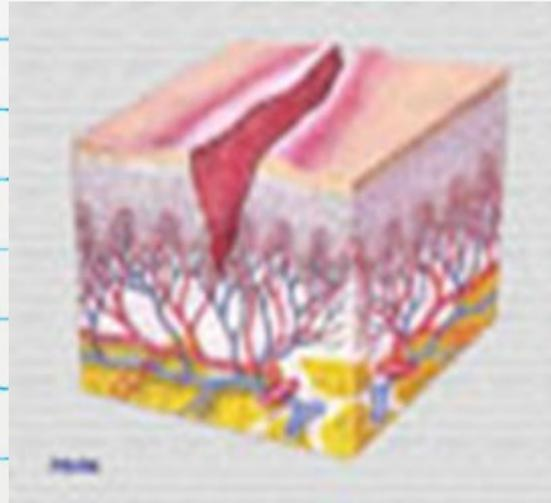

# Esclerosis

*Endurecimiento circunscrito o difuso de la piel*  
*Hiperproducción de tejido conectivo dérmico*  
*Aspecto seco*  
*Dificultad de plegamiento*



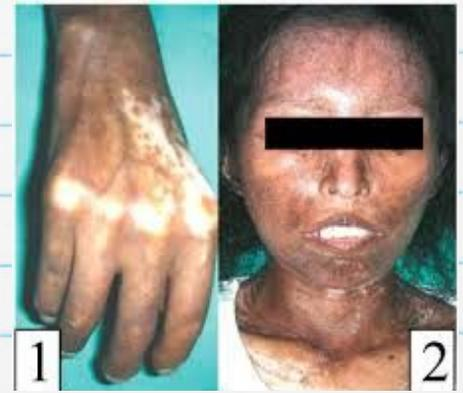

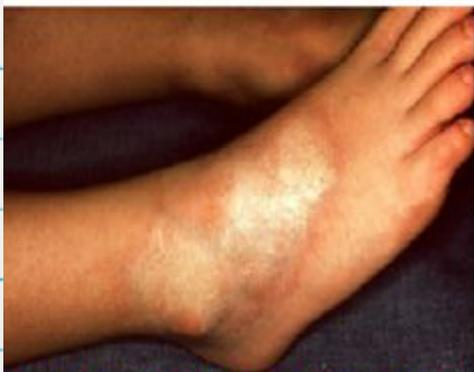

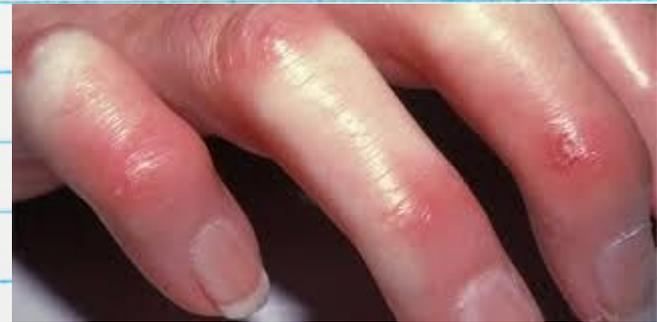

## Intertrigo

• *Intertrigo* o *intértrigo* dermatosis o enfermedad de los pliegues de la piel, causada por fricción o rozamiento mutuo y repetido de las superficies contrapuestas, más humedad y la infección sobreagregada por bacterias, levaduras u hongos, la más común de las cuales se debe a infección por *Candida albicans*.



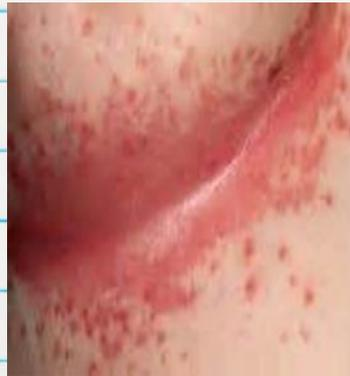

## Habon o roncha

Elevación de la piel de tamaño variable, de color rosa pálido, pruriginosa, que aparece habitualmente en el seno de una urticaria o como respuesta a una prueba de reacción cutánea



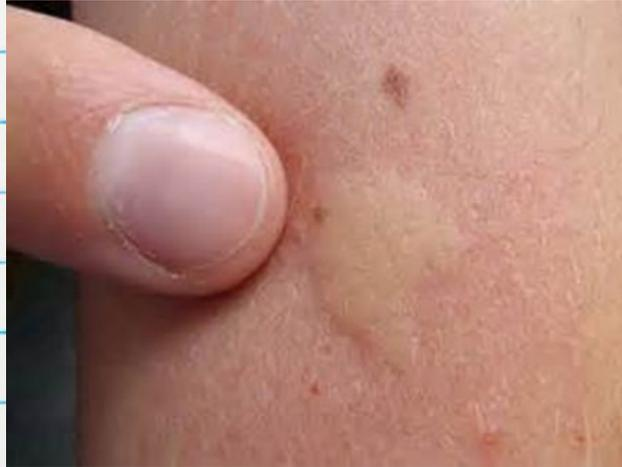

# BIBLIOGRAFÍAS

- [https://books.google.com.mx/books?id=2hWZ4Q-O\\_4UC&pg=SL26-PA345&dq=concepto+de+lesiones+elementales+patologia+bucal&hl=es-419&sa=X&ved=2ahUKEwiKhveTy9jvAhULUK0KHddRBHMQ6wEwBnoECAkQAQ#v=onepage&q=concepto%20de%20lesiones%20elementales%20patologia%20bucal&f=false](https://books.google.com.mx/books?id=2hWZ4Q-O_4UC&pg=SL26-PA345&dq=concepto+de+lesiones+elementales+patologia+bucal&hl=es-419&sa=X&ved=2ahUKEwiKhveTy9jvAhULUK0KHddRBHMQ6wEwBnoECAkQAQ#v=onepage&q=concepto%20de%20lesiones%20elementales%20patologia%20bucal&f=false)
- [PATOLOGÍA BUCAL LESIONES ELEMENTALES \(LE\) CLÍNICA E HISTOPATOLOGÍA ESTOMATOLÓGICA](#)
- <https://www.spao.es/images/formacion/pdf/biblioteca/entrada-biblioteca-fichero-21.pdf>
- [Lesiones pigmentadas de la mucosa oral. Parte I.](#)
- [PDF](#)
- <https://books.google.com.mx/books?id=z46ADwAAQBAJ&pg=PA1282&dq=papula&hl=es-419&sa=X&ved=2ahUKEwiV2syegPnvAhWviK0KHen3BvAQ6wEwBXoECAyQAQ#v=onepage&q=papula&f=false>
- [https://books.google.com.mx/books?id=7VUtAPt1FH0C&pg=PA26&dq=Nodulo+lesiones+elementales&hl=es-419&sa=X&ved=2ahUKEwiTso-Rg\\_nvAhUK-6wKHZETA0oQ6wEwAXoECAUQAQ#v=onepage&q=Nodulo%20lesiones%20elementales&f=false](https://books.google.com.mx/books?id=7VUtAPt1FH0C&pg=PA26&dq=Nodulo+lesiones+elementales&hl=es-419&sa=X&ved=2ahUKEwiTso-Rg_nvAhUK-6wKHZETA0oQ6wEwAXoECAUQAQ#v=onepage&q=Nodulo%20lesiones%20elementales&f=false)
- [Facultad de Medicina](#)