# Técnicas de Vestibuloplastia



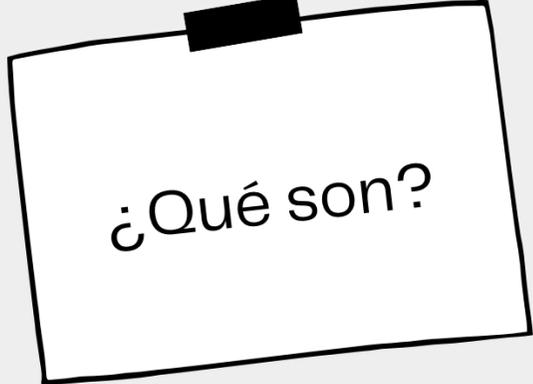

¿Qué son?

# Vestibuloplastía

## ¿Qué es?

---

La vestibuloplastía es un procedimiento quirúrgico dirigido a corregir la altura de los vestíbulos bucales.

El vestíbulo es el espacio entre el labio y la encía.



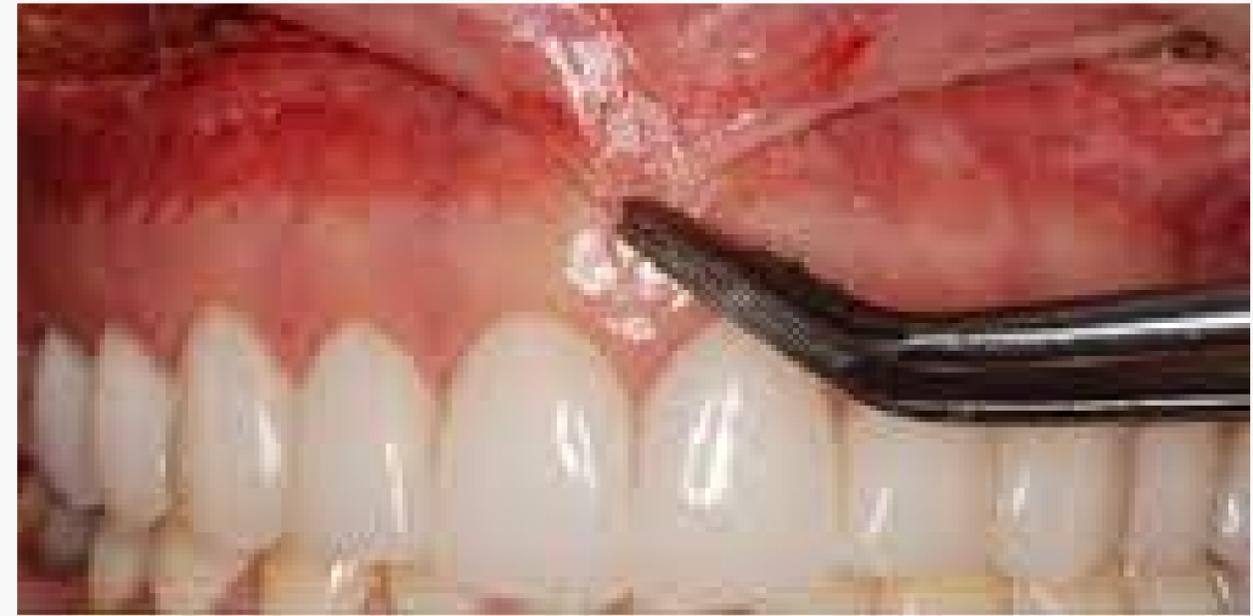

# Técnicas

Las diferentes técnicas quirúrgicas tratan de conseguir una mayor profundidad en el vestíbulo. Las más utilizadas son:

- Profundización vestibular submucosa.
- Vestibuloplastía con epitelización secundaria.
- Vestibuloplastía con injerto cutáneo o mucoso.
- Corrección de la altura del suelo bucal.
- Profundización de los vestibulos de boca y lengua.



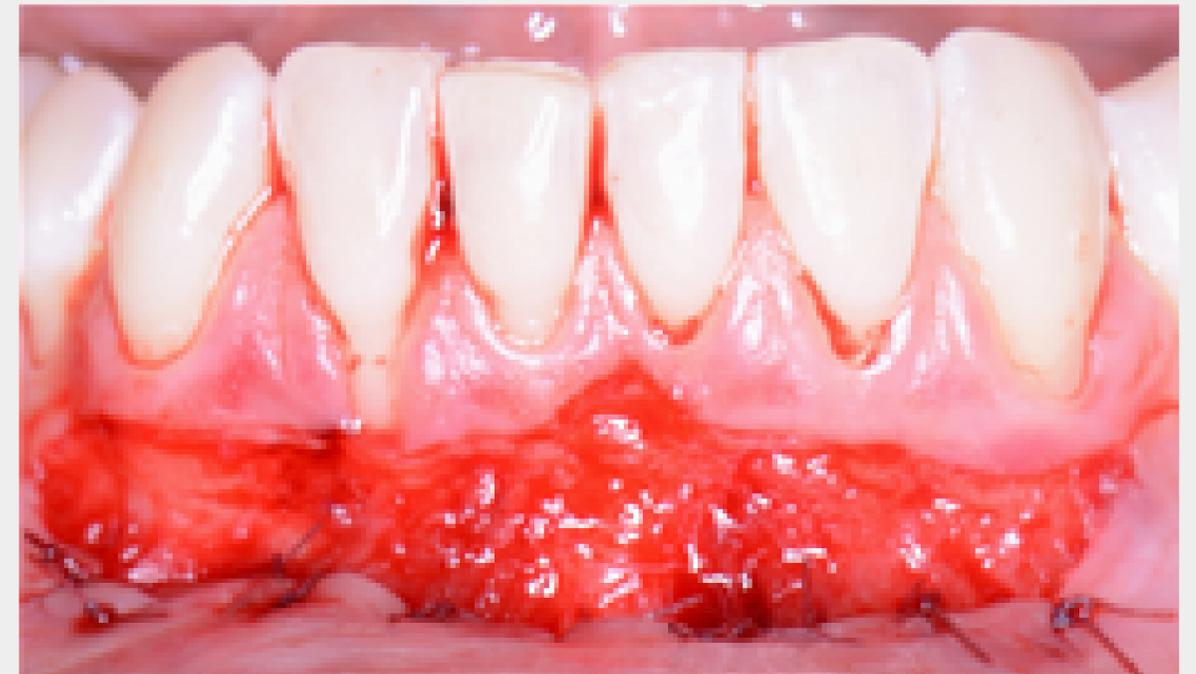

# Complicaciones

Las complicaciones pueden aparecer en cualquier vestibuloplastía que son:

- hematomas
- equimosis
- hemorragias
- lesiones nerviosas
- parestesias
- recidivas de las intervenciones quirúrgicas



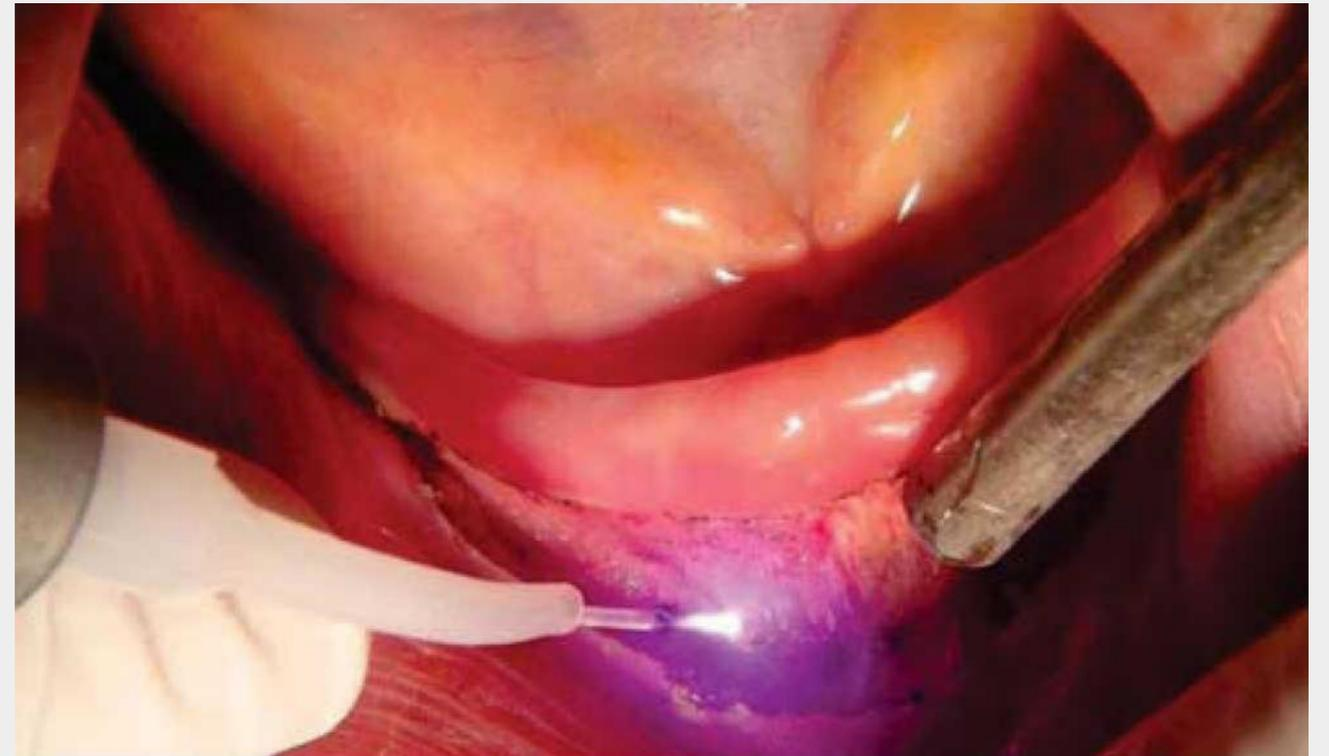

# Vestibuloplastia submucosa

Técnica para aumento de la profundidad del surco vestibular mediante la tuberización y suspensión de los tejidos blandos de la cresta alveolar.

## INDICACIONES:

1. Pacientes con pequeños rebordes clínicos y mucosa de recubrimiento sana, sin fibrosis, submucosa excesiva, hiperplasia o cicatrices.
2. Prueba para determinar si hay suficiente mucosa para la extensión.

## TÉCNICA:

1. Se realiza incisión mucosa horizontal en línea media del maxilar.
2. Disección supraperióstica con tijeras.
3. Liberar tejidos submucosos.
4. Se fija mucosa en su posición vestibular más alta.
5. Inmoviliza con prótesis y suspensiones alámbricas o suturas de nylon
6. Férula mantenida 7 días.



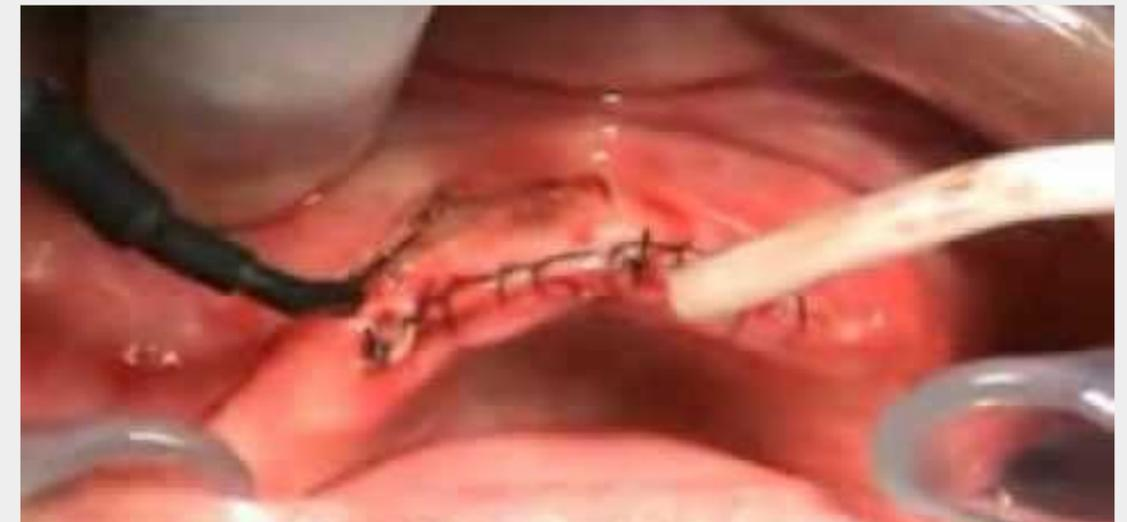

# Vestibuloplastía por epitelización secundaria

## INDICACIONES:

1. Pacientes con cicatrices extensas o épulis fisurado en el surco o aquellos con recubrimiento mucoso de buena calidad sin altura suficiente.

## TÉCNICA:

1. Incisión paralela a cresta alveolar a 3-4 mm
2. Se separa el tejido pediculado
3. Se hace una disección supraperióstica en sector anterior de la mandíbula.
4. El colgajo de la mucosa labial se sutura en el fondo del vestíbulo.
5. Se deja que el tejido labial expuesto, cicatrice por segunda intención.



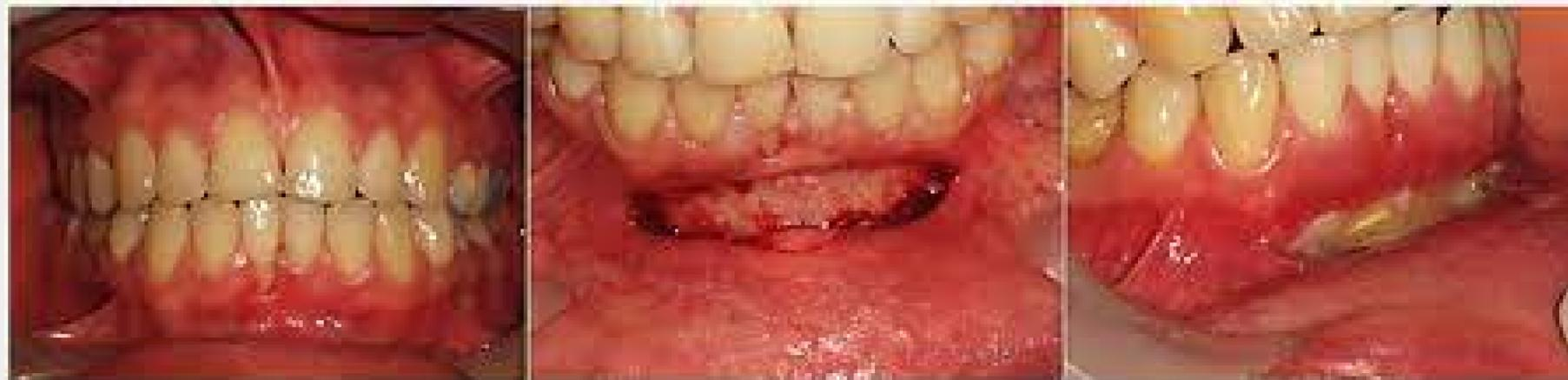

# Torus

Los torus son nódulos o protuberancias de diferentes formas, configuradas por tejido óseo. Suelen crecer en la línea central del paladar (torus palatino) o la zona interior de la mandíbula (torus mandibular) concretamente donde se ubican los los premolares y lo habitual, es que sean bilaterales.

Tienen un crecimiento muy lento y hasta en un 90% de los casos pueden ser bilaterales. Histológicamente muestran la estructura del hueso cortical maduro.

Radiológicamente aparecen como lesiones radio-opacas difusas.

